

Chondrocalcinose CCA

JPL

Diagnostic positif

- Mise en évidence de cristaux de pyrophosphate de calcium intra articulaires
- Mise en évidence de liséré calcique sur le cartilage articulaire en rx
- Rhumatisme inflammatoire microcristallin
- Calcium pyrophosphate crystal arthritis

Présentations cliniques

- Monoarthrite; genou
- Oligoarthrite
- Douleur articulaire chronique, RIC
- CAT : Rx, US, VS, CRP, ponction articul

Modes évolutifs

- Crises articulaires
- Douleurs chroniques articulaires
- Arthrose secondaire

localisations

- Genoux
- Poignets
- Symphyse pubienne
- Toutes les articulations
- Rarement rachis
- Atteinte cervicale, « dent couronnée »

C.H.U LYON SUD
Se:7
Im:1



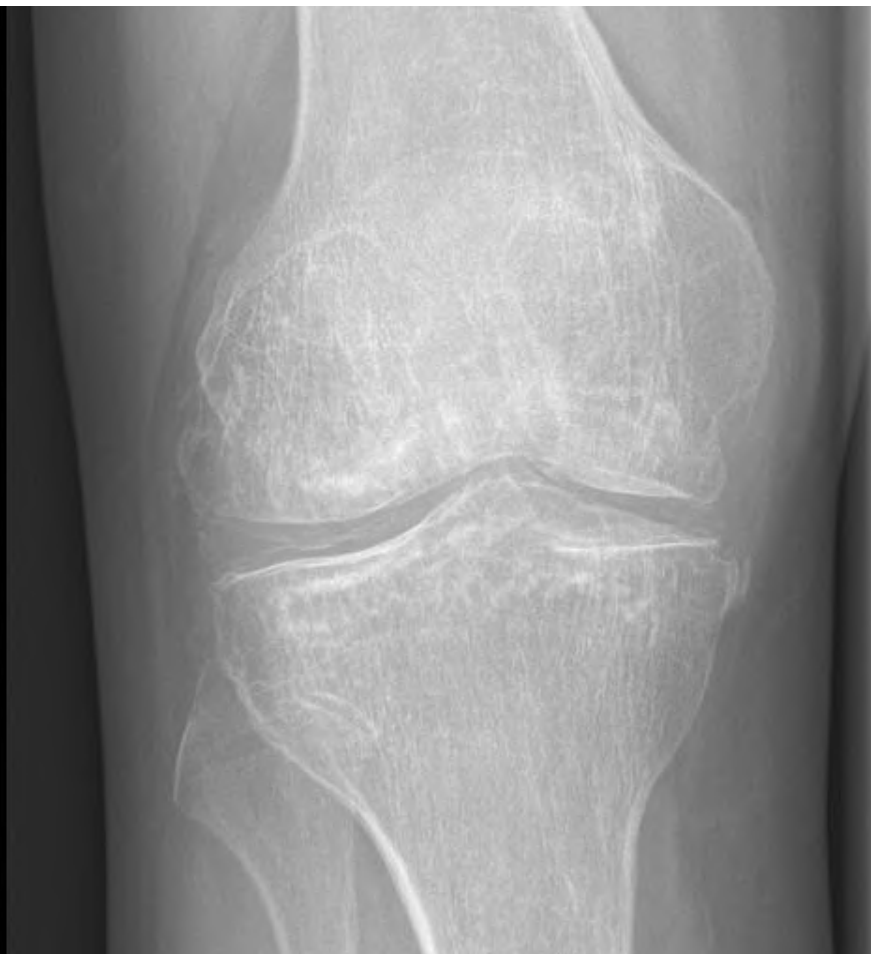

FOUR, OLIVIER
Study Date:16/11/2015
Study Time:14:35:56
MRN:1487360

RAD_Genou Dt.DEBOUT

C1271
W2511

C.H.U LYON SUD
Se: 10
Im: 1



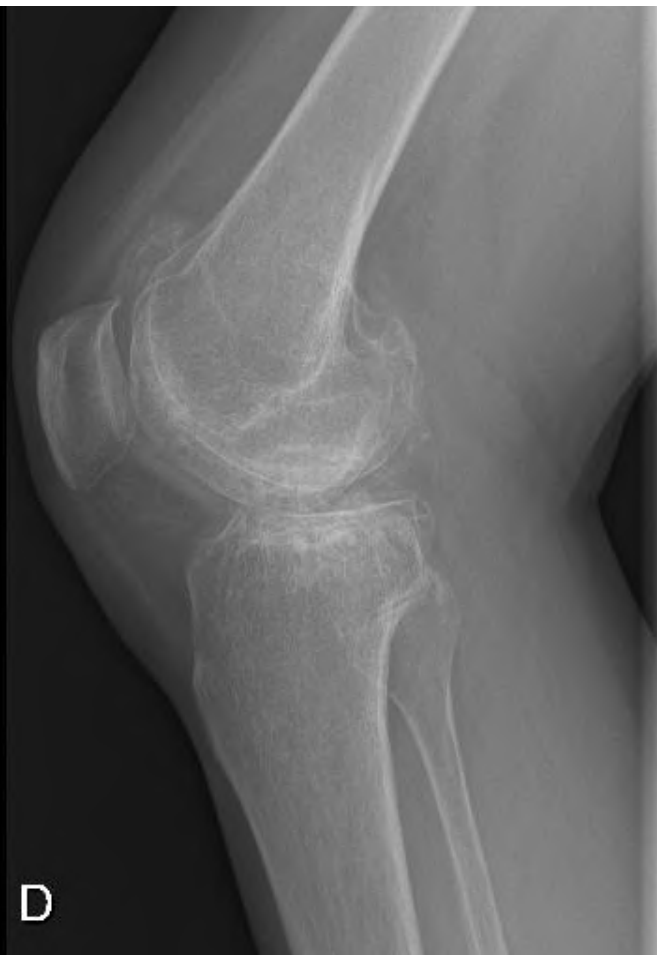

FOUR, OLIVIER
Study Date: 16/11/2015
Study Time: 14:35:56
MRN: 1487360

RAD_Genou Dt.DEBOUT

D

C1657
W3035

C.H.U LYON SUD

Se:5

Im:1

FOUR, OLIVIER

Study Date:16/11/2015

Study Time:14:35:56

MRN:1487360



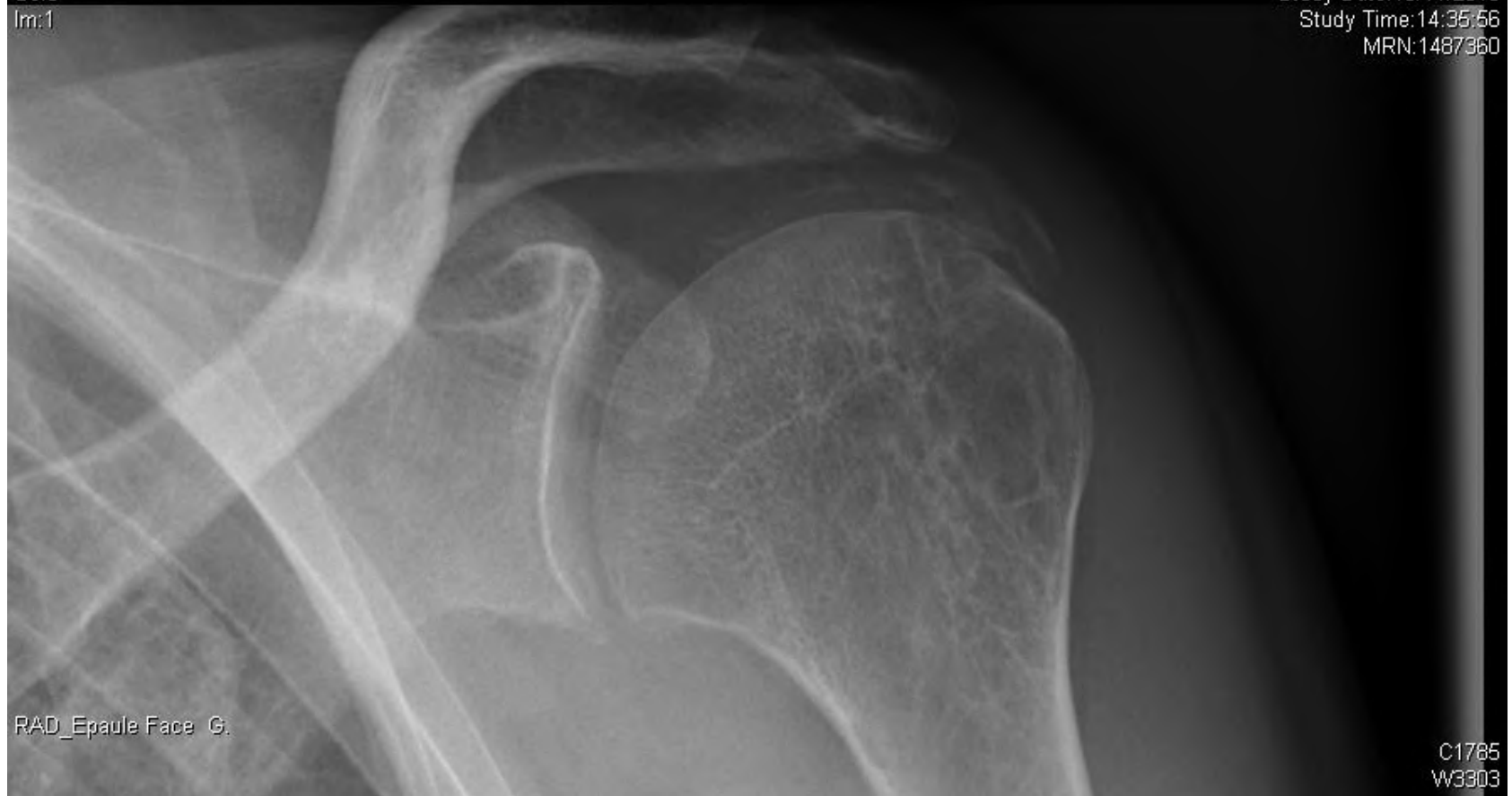

RAD_Epaule Face G.

C1785
W3303

associations

- Hyperparatyroidie
- Hemochromatose
- Hypomagnesemie

Traitements des crises

- Ponction aspiration liquide synovial
- AINS
- Colchicine
- Corticothérapie générale
- (Corticothérapie locale)
- Anakinra KINERET

anakinra

- Antagoniste du recepteur IL1
- Premiers essais 2008 UK
- Validation en 2013 dans rev Rhum
- Si échec ttts classiques
- Si terrain à risque pour ttts classiques
- 1 SC/j

Traitement de fond

- Pas de traitement étiologique
- Pas de traitement préventif des crises
- methotrexate
- anakinra